

Intervento salvavita per una rara ischemia



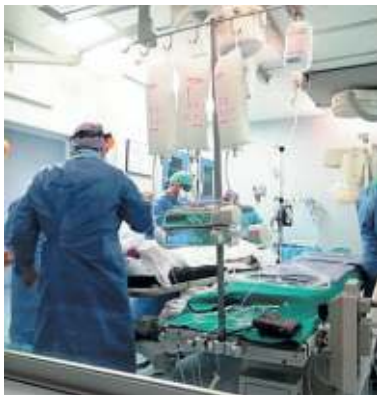

Un raro caso di ischemia cerebrale acuta che aveva colpito le principali arterie di entrambi gli emisferi cerebrali è stato al centro di una procedura salvavita che ha coinvolto il pronto soccorso e il reparto di Neurologia del Santa Corona. Un paziente di 81 è arrivato in tempi rapidi in sala angiografica per la disostruzione meccanica dopo un trattamento per vena per vena seguito a una fase di diagnostica neuroradiologica.